



IX Reunión Científica GEIO 2024 Osteomielitis

Grupo de Estudio de Infecciones Osteoarticulares

14 de marzo 2024



Mesa 2

Código trauma (pierna derecha catastrófica) tras atropello por un camión siendo desplazada posteriormente varios metros. Es trasladada directamente a UCI.





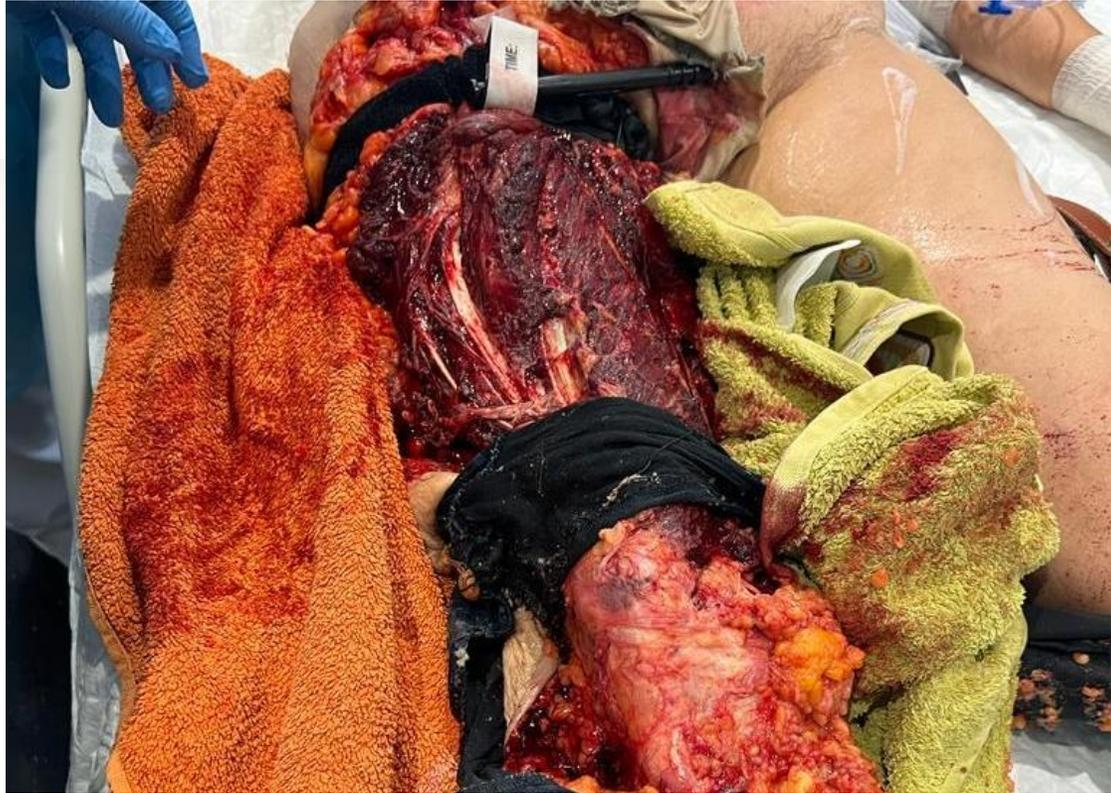

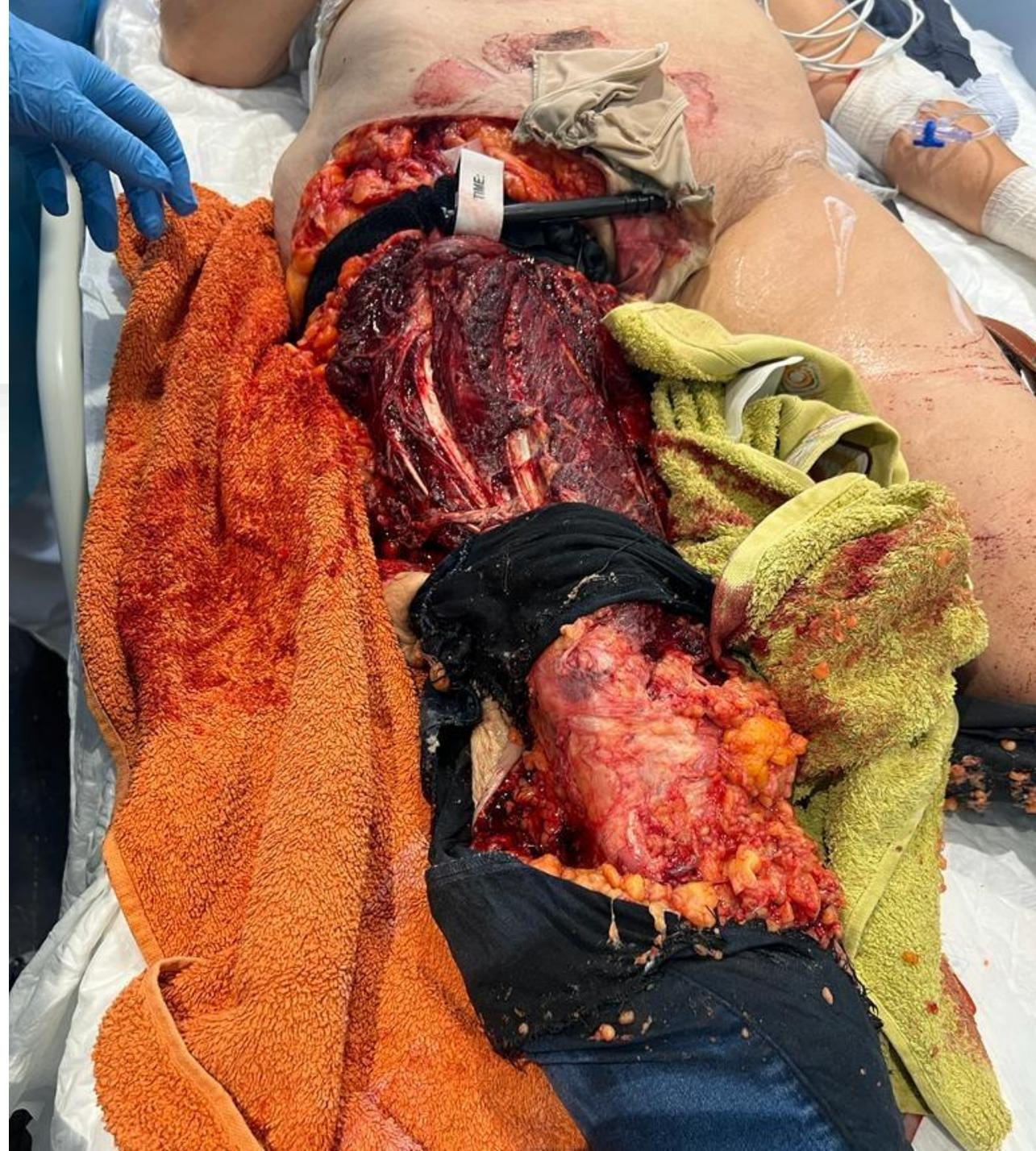

Estancia en UCI. 22/09/2023 -----> 18/12/2023

Diagnóstico:

Paciente crítico crónico tras trauma grave (atropello)

- 1) Degloving extremidad inferior derecha.
- 2) Fractura proximal de peroné.
- 3) Obstrucción arteria femoral superficial derecha.
- 4) Infección de herida quirúrgica por *Stenotrophomonas maltophilia*, *E. faecium*, *K. pneumoniae* y *P. putida*.
- 5) SDRA grave secundario a neumonía por gripe A.
- 6) NAVM por *Klebsiella pneumoniae*.
- 7) Traqueobronquitis por *Pseudomonas putida*.
- 8) ITU por *Candida tropicalis* R azoles
- 9) Fracaso renal agudo
- 10) Hipotiroidismo primario
- 11) Íleo adinámico resuelto.



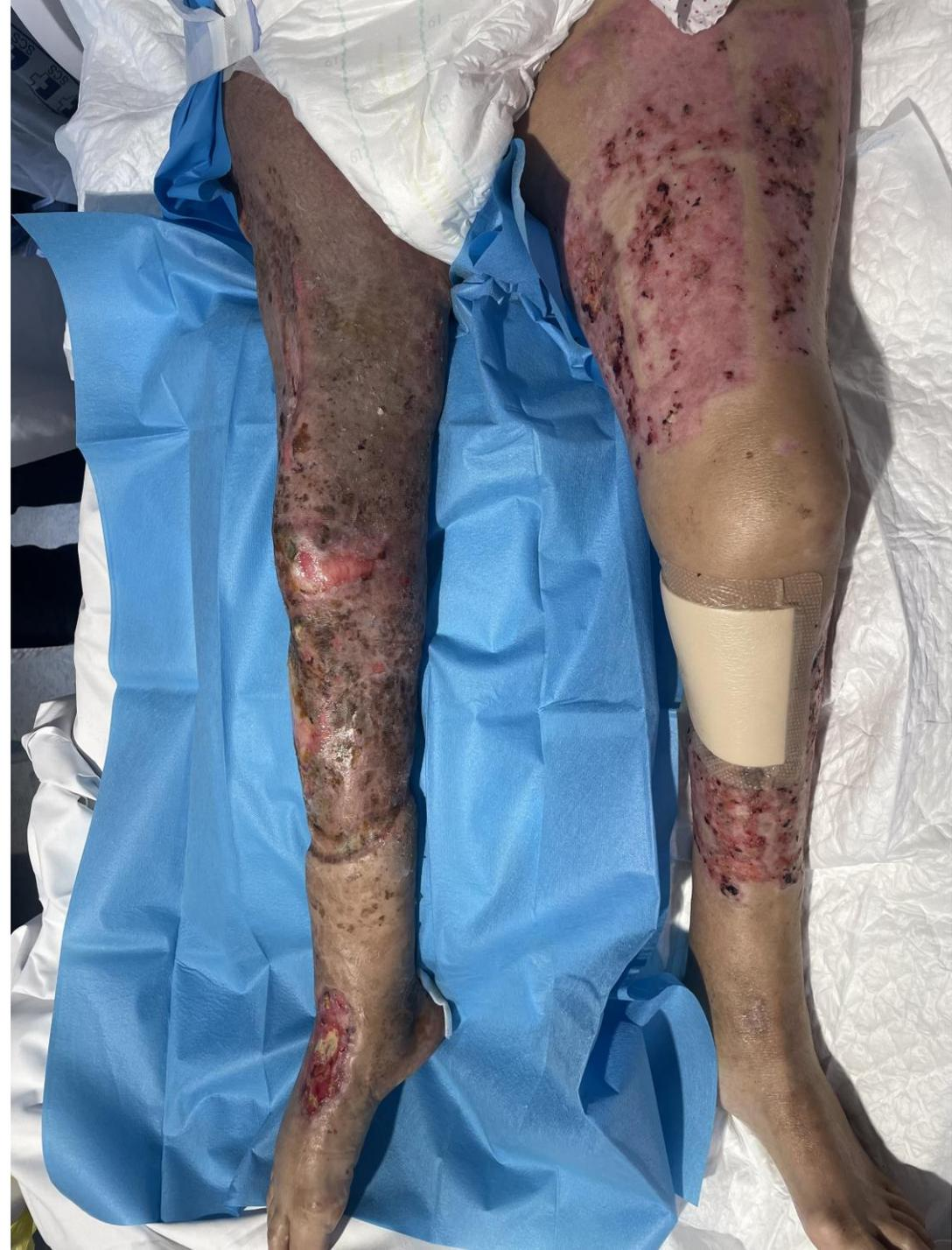

Osteomielitis relacionada con ulcera por presión del descuido al cuidado multidisciplinar



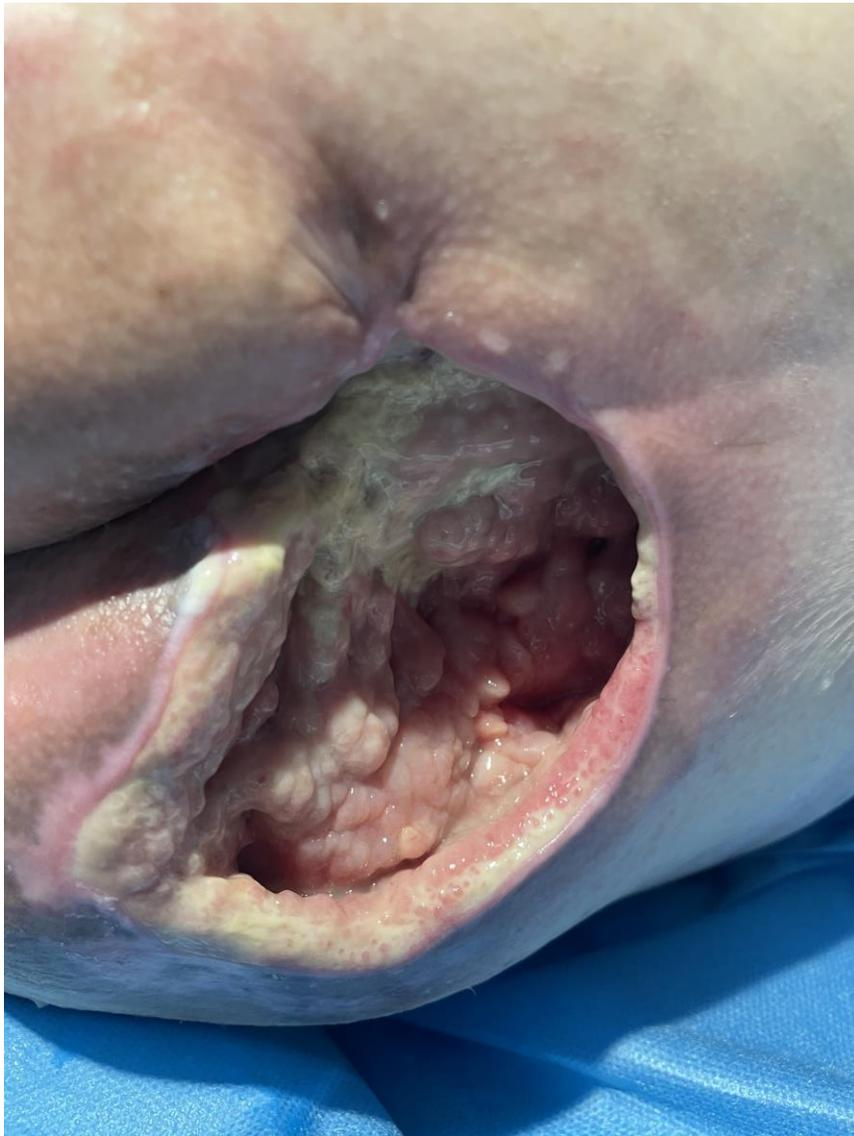

Planta de hospitalización



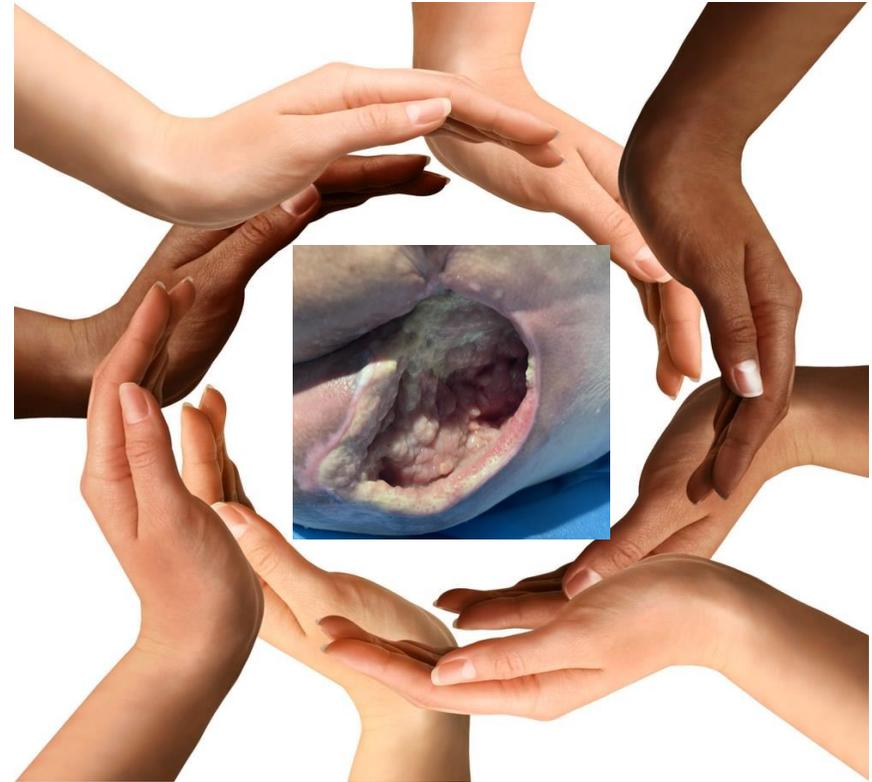

Osteomielitis relacionada con ulcera por presión del descuido al cuidado multidisciplinar

JM. García-Lechuz Moya.
S. Microbiología.
H.U Miguel Servet.
Zaragoza

Xavier Tomás Batlle.
S. Radiodiagnóstico.
Hospital Clinic
Barcelona

Ainara Achaerandio.
Cirugía Ortopédica y
Traumatología.
H. Albacete



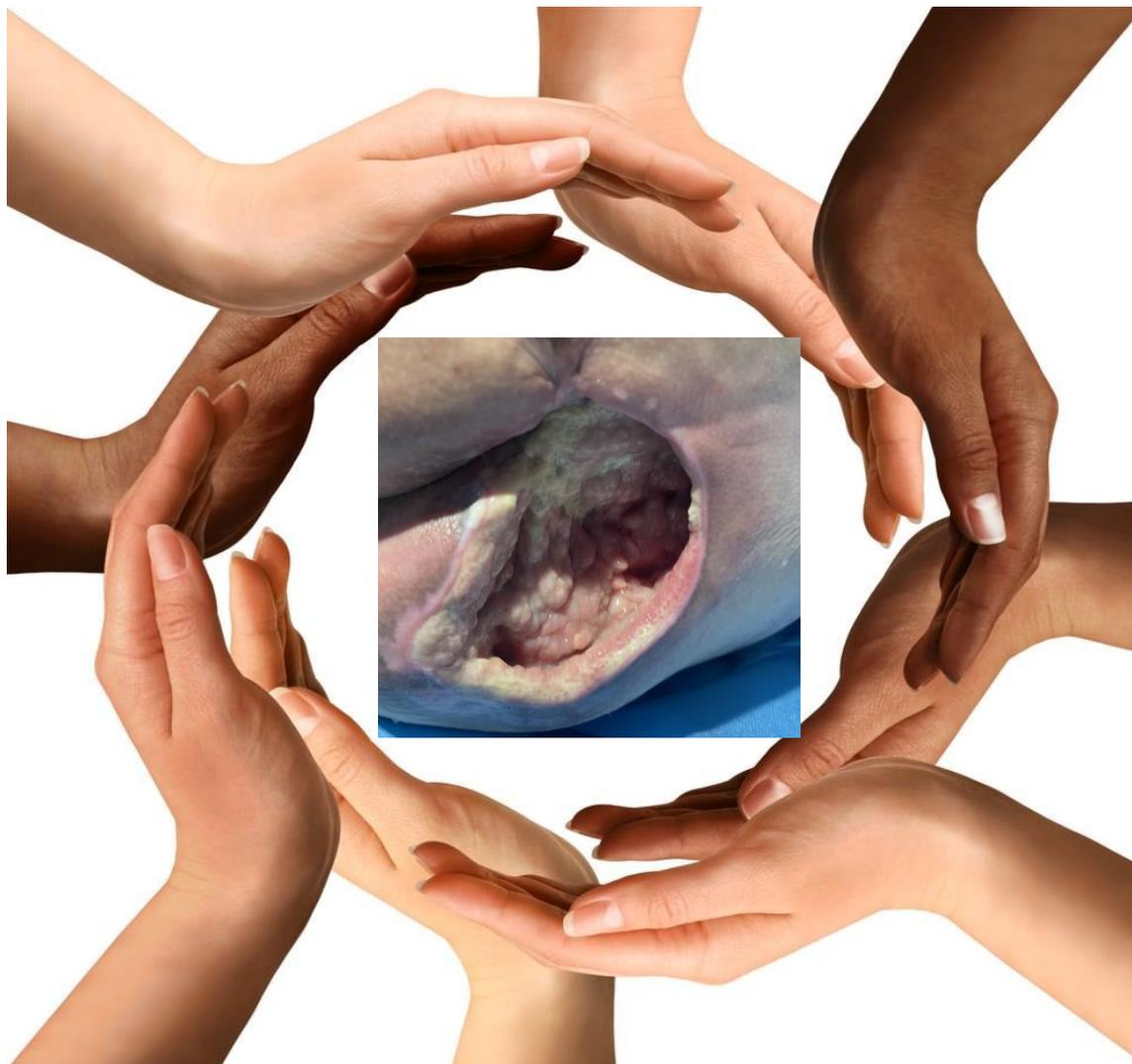

Vicente García Sánchez.
Cirugía Plástica.
Hospital Vall d'Hebron,
Barcelona

Zohartze Larizgoitia.
Enfermera Curas
Avanzadas. H.U Cruces.
Bilbao